Electroestimulación aplicada en miembro inferior: una escena clínica que representa el uso de electrodos y corrientes controladas para estimular estructuras neuromusculares.



Trabajo profesional en un centro de recuperación: fotografía que contextualiza el uso de técnicas y equipamiento terapéutico dentro de una práctica de rehabilitación.



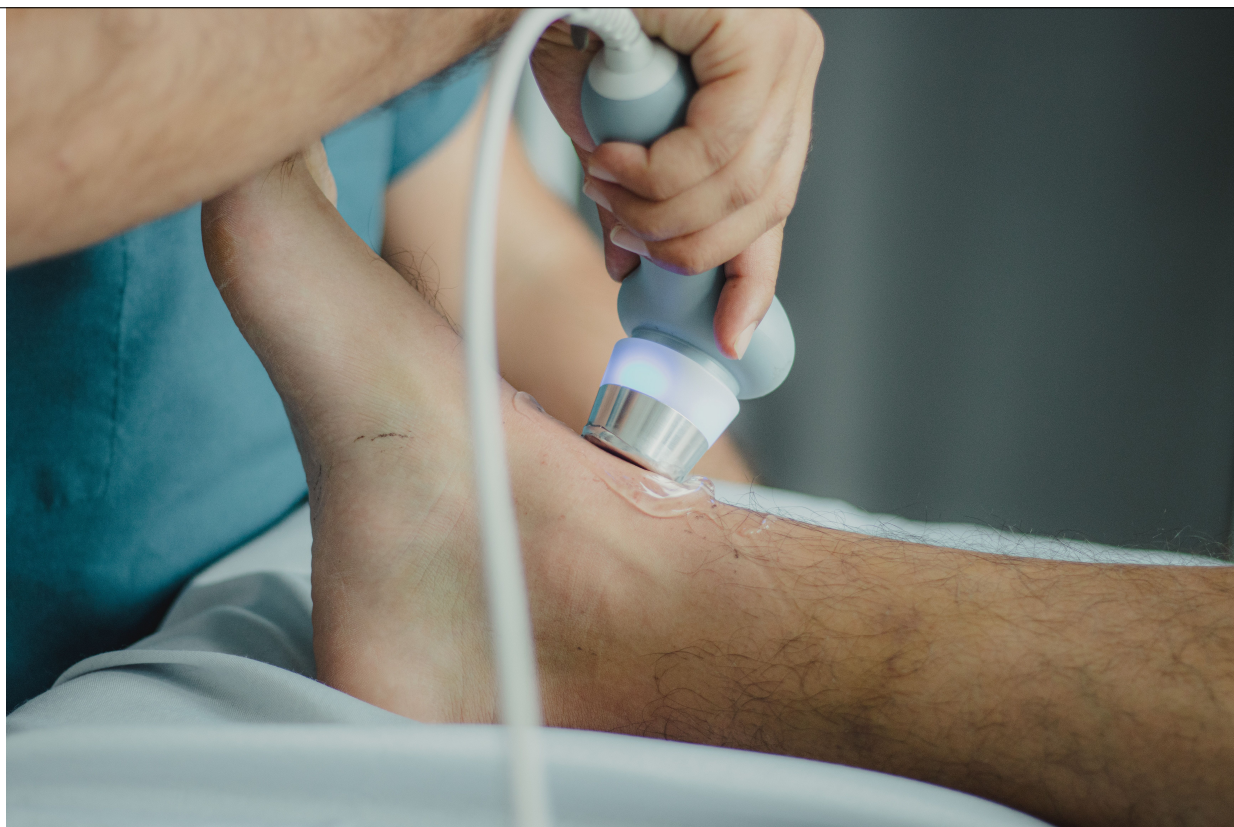

Aplicación de tecnología terapéutica sobre la pierna: la imagen permite vincular el curso con los procedimientos físicos no invasivos y el abordaje del tejido muscular.



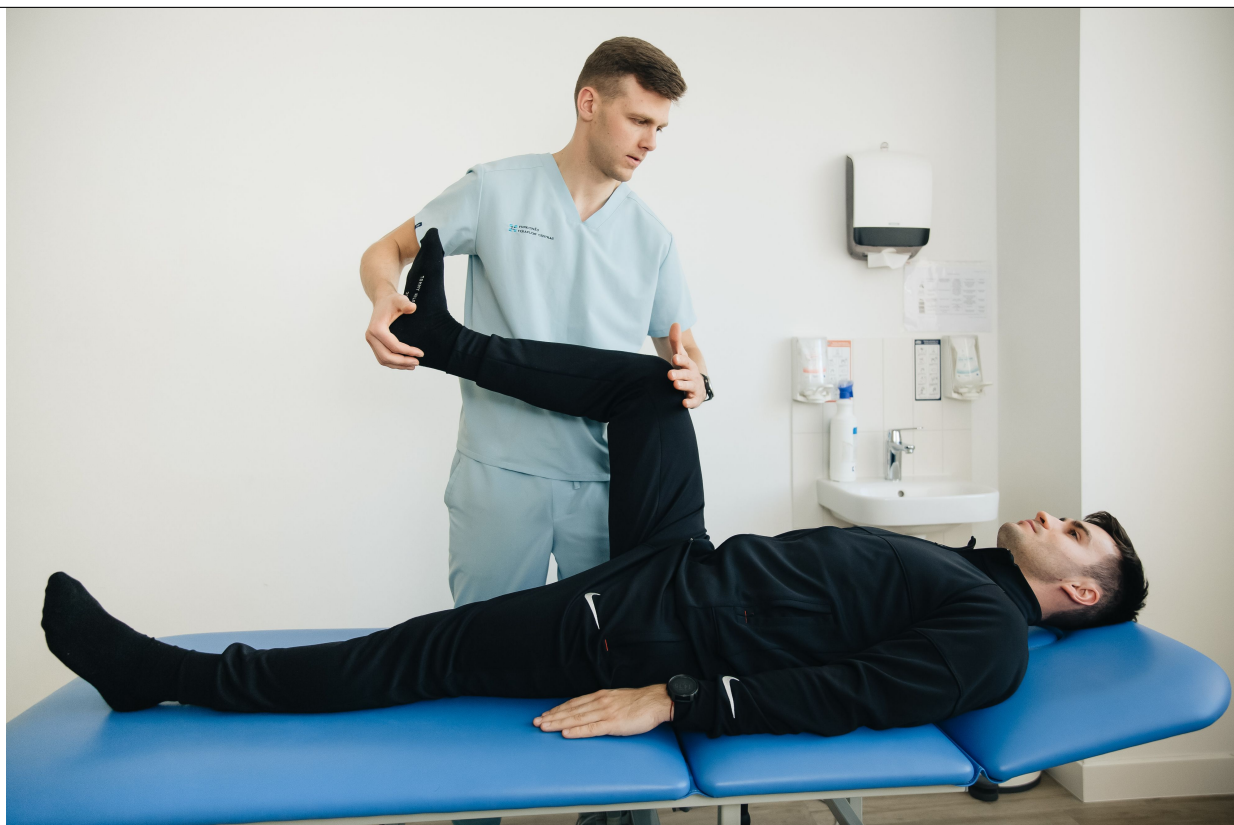

Evaluación y movilización de miembro inferior: fotografía relacionada con anatomía funcional, fisiología muscular y trabajo de recuperación del movimiento.





Análisis postural en consultorio: escena útil para comprender la observación corporal, la alineación y la valoración previa a una intervención física.



Evaluación de cintura escapular y hombros: fotografía vinculada al reconocimiento de estructuras musculoesqueléticas y al examen corporal.

Exploración manual de la región cervical y dorsal: imagen asociada al estudio anatómico y funcional del sistema musculoesquelético.



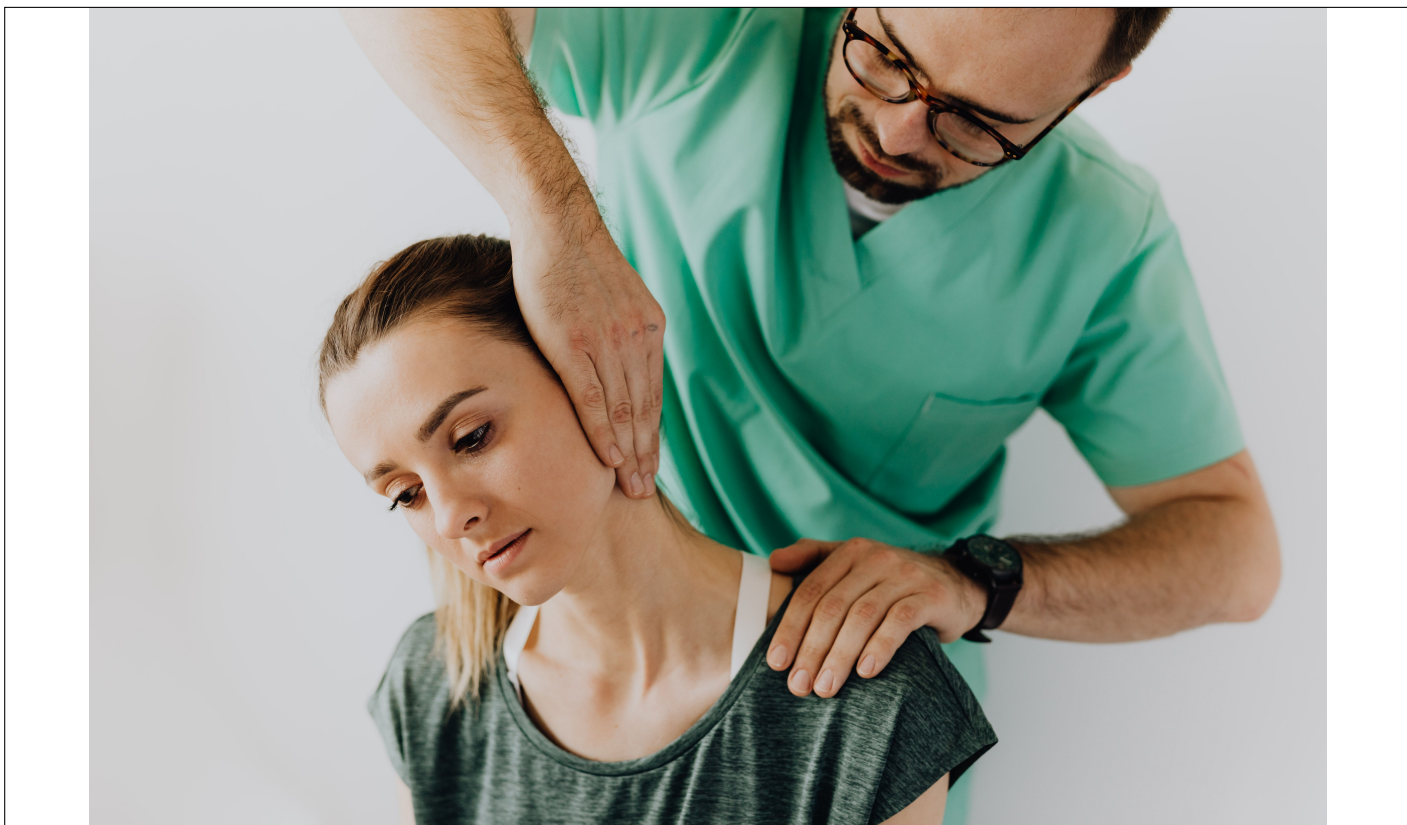

Abordaje terapéutico de cuello y hombro: fotografía que representa el trabajo profesional sobre musculatura y movilidad en un entorno clínico.





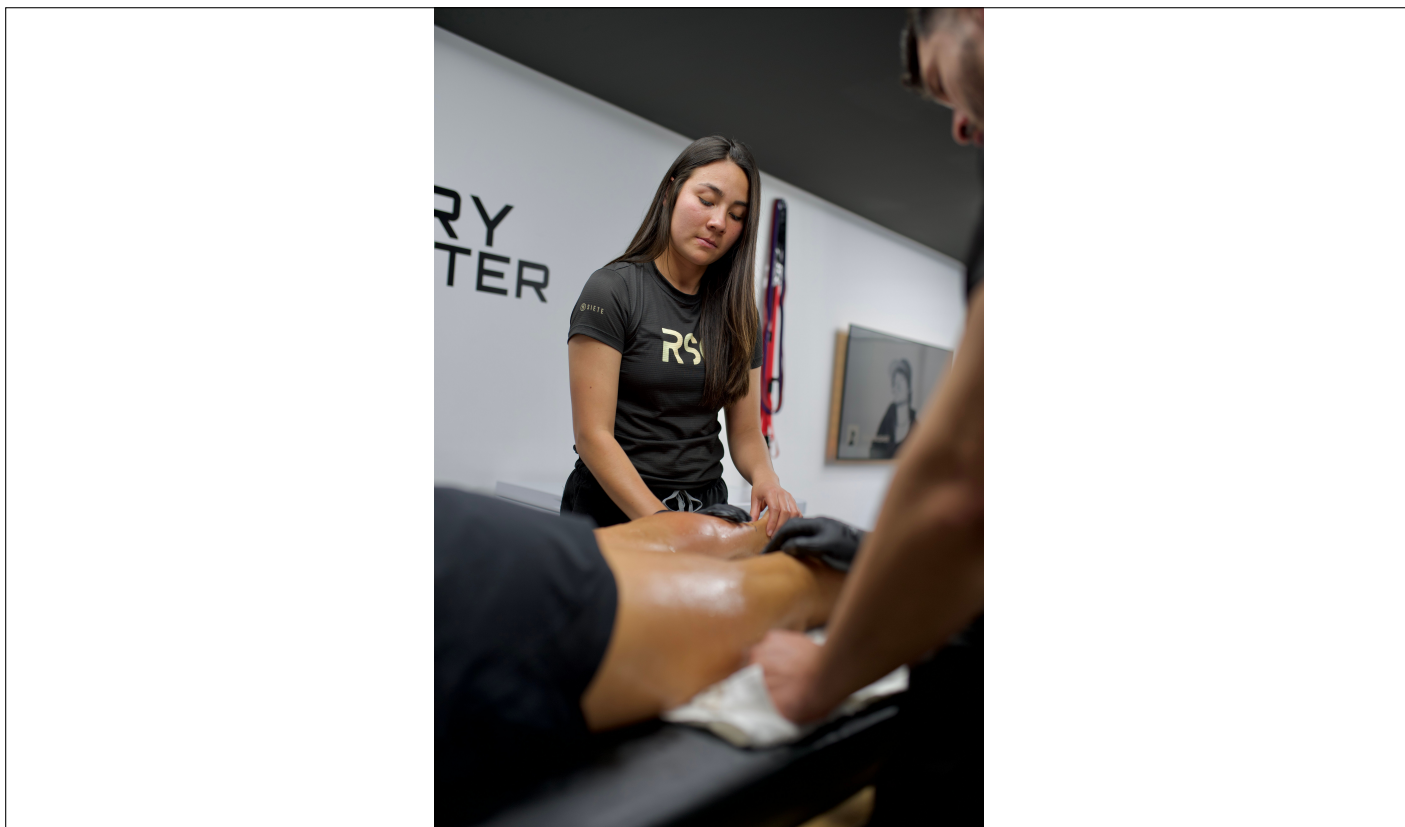

Tratamiento corporal en centro de recuperación: escena que aporta contexto a la aplicación de técnicas físicas complementarias sobre tejidos musculares.



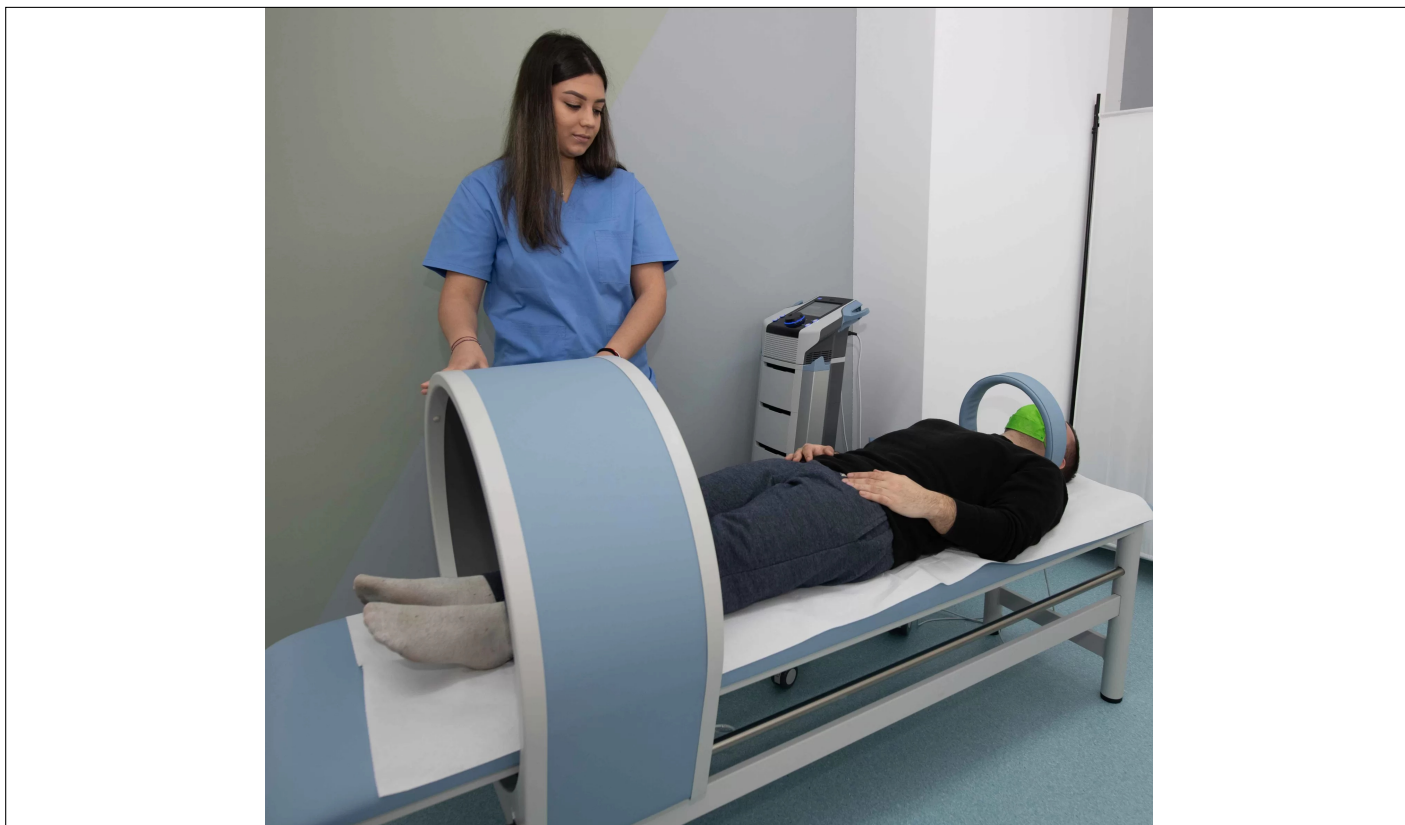

Sesión de magnetoterapia: fotografía directamente relacionada con el empleo de campos magnéticos y equipamiento especializado, contenidos centrales del curso.